

EL LIBRO DE  
ABSTRACTS ESTÁ  
A SU DISPOSICIÓN  
EN LA WEB:  
[www.gemu-sedu.es](http://www.gemu-sedu.es)

[www.gemu-sedu.es](http://www.gemu-sedu.es)

# UVEÍTIS

2015

28 Reunión Grupo Español de Estudio  
de las Uveítis e Inflamación Ocular

MADRID, 27 DE FEBRERO DE 2015

HOTEL AUDITORIUM  
AV. ARAGÓN, 400. 28022 MADRID

**Sedu**  
Sociedad Española de Uveítis  
e Inflamación Ocular

**Gemu**  
Grupo Español Multicéntrico de Uveítis

28  
AÑOS

## PONENCIAS INTERNACIONALES:

Prof. Carlos Pavesio. *Hospital Moorfields Eye Hospital. Londres*

## CONFERENCIAS, TEMAS MONOGRÁFICOS A REVISIÓN Y MESAS REDONDAS

### LO MEJOR DEL AÑO EN UVEÍTIS

Resumen de las aportaciones científicas de mayor impacto y trascendencia en la literatura internacional (PubMed) y congresos especializados (International Ocular International Society –IOIS–, American Uveitis Society –AUS–, International Uveitis Study Group –IUSG–) ocurridos a lo largo del año.

### PRESENTACIÓN LIBRE DE:

1. Casos Clínicos en Uveítis –problemas diagnósticos–
2. Casos Clínicos en Uveítis –problemas terapéuticos–
3. Novedades terapéuticas en Uveítis.
4. Estudios en Uveítis de Especial Relevancia.

### COMITÉ CIENTÍFICO:

#### MULTIDISCIPLINAR

- |                                |  |
|--------------------------------|--|
| • Dr. Santiago Moreno          | H. Ramón y Cajal, Madrid – INFECCIOSAS     |
| • Dr. Ricardo Blanco           | H. de Valdecilla, Santander – REUMATOLOGÍA |
| • Dra. Patricia Fanlo          | H. de Pamplona – MEDICINA INTERNA          |
| • Dr. José M.ª Ruiz de Morales | H. de León – INMUNOLOGÍA CLÍNICA           |
| • Dr. Juan E. Losa             | H. de Alcorcón – INFECCIOSAS               |
| • Dra. Vanesa Calvo            | H. de Valdecilla – REUMATOLOGÍA            |
| • Dr. Antonio Segura           | H. Valle de Hebrón, Barcelona – M. INTERNA |

#### OFTALMOLOGÍA

- |                              |  |
|------------------------------|--|
| • Pfra. Margarita Calonge    | Instituto IOBA, Valladolid               |
| • Dr. Roberto Gallego-Pinazo | H. La Fe, Valencia                       |
| • Dra. Olga García           | H. de Bellvitge, Barcelona               |
| • Dra. Marina Gorroño        | H. Príncipe de Asturias, Madrid          |
| • Dr. Enrique Mínguez        | H. Clínico de Zaragoza                   |
| • Dra. Clemen Torrón         | H. Miguel Servet, Zaragoza               |
| • Dra. M.ª José Capella      | Instituto Barraquer, Barcelona           |
| • Dr. Francesc March         | Instituto Conde de Valenciana, Mexico DF |
| • Dr. Juan Donate            | H. Clínico de Madrid                     |
| • Dra. Mercedes Hernández    | H. de la Arrixaca, Murcia                |
| • Dra. Ester Ciancas         | H. Ramón y Cajal, Madrid                 |
| • Dra. Esther Carreño        | H. de Bristol, Inglaterra                |
| • Dra. Henar Heras           | H. de Pamplona                           |
| • Dra. Carmen García         | H. de Alcorcón, Madrid                   |
| • Dr. José M.ª Herreras      | H. de Valladolid                         |
| • Dra. Carmen G. Vicuña      | H. San Juan de Dios, Barcelona           |
| • Dr. Jacobo G. Guijarro     | H. La Princesa, Madrid                   |
| • Dr. Eugenio Pérez Blázquez | H. 12 Octubre, Madrid                    |
| • Dra. Virginia Lozano       | H. Universitario de Canarias, Tenerife   |
| • Dr. Alejandro Portero      | H. La Zarzuela, Madrid                   |
| • Dr. Carlos F. Cid          | H. de Pontevedra                         |

### DIRECCIÓN CIENTÍFICA:

Prof. Manuel Díaz Llopis, Dr. Roberto Gallego y Dra. Rosa Dolz



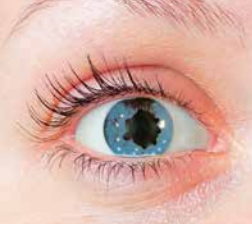

# UVEÍTIS 2015

28 Reunión Grupo Español de Estudio  
de las Uveítis e Inflamación Ocular

[www.gemu-sedu.es](http://www.gemu-sedu.es)

MADRID, 27 DE FEBRERO DE 2015. HOTEL AUDITORIUM

**Sedu**  
Sociedad Española de Uveítis  
e Inflamación Ocular

**Gemu**  
Grupo Español Multicéntrico de Uveítis

## PROGRAMA

**08:30 a 09:00 h.**

Recogida de documentación

**09:00 a 09:35 h.**

### ESCLERITIS

1. Primera manifestación de endoftalmitis micótica endógena
2. Por Escherichia Coli secundaria a celulitis orbitaria
3. Por parásitos: sorpresa diagnóstica
4. Tras cirugía pterigión: buena respuesta a metotrexate + adalimumab
5. Bilateral en Policondritis recidivante
- 6-8. Granulomatosis con poliangitis (Wegener): eficacia del Rituximab
9. Valor de la angioresonancia magnética (AGRM) en el diagnóstico de escleritis posterior

**09:35 a 10:15 h.**

### MASCARADA: METÁSTASIS; PARANEOPLÁSICOS, LEUCEMIAS & FÁRMACOS

10. Dabrateneb & Tramafeneb en melanoma cutáneo: panuveítis secundaria
11. Coroiditis vs Metástasis carcinoma de mama, caso 1
12. Coroiditis vs Metástasis carcinoma de mama, caso 2
13. Adecocarcinoma con granulomatosis pulmonar & Uveítis anterior granulomatosa bilateral
14. Leucemia intraocular LLA-T, debut ocular en regresión sistémica completa

### SESIÓN MONOGRÁFICA ESPECIAL: LINFOMA

15. Linfoma Hodgking & Panuveítis, síndrome de múltiples manchas blancas & vasculitis arterial y venosa retiniana
16. Linfoma intraocular, virus Epstein Barr & SIDA



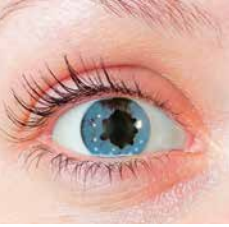

17. Linfoma intraocular y cerebral: debut como uveítis intermedia crónica refractaria con vitrectomía negativa
18. Linfoma intraocular & rituximab intravítreo
19. Linfoma intraocular & radioterapia, caso 1
20. Linfoma intraocular & radioterapia, caso 2
21. Linfoma intraocular: debate abierto sobre el tratamiento

**10:15 a 10:30 h.**

## **PEDIÁTRICAS: MONOGRÁFICO UVEÍTIS ESPECIALES & ARTRITIS IDIOPÁTICA JUVENIL (AIJ)**

22. AIJ & Pubertad
23. AIJ & Anticuerpos ANA versus HLA B27
24. AIJ & Tocilizumab (ANTI IL6) en uveítis refractarias: estudio de 13 casos

**10:30 a 11:00 h.**

## **CONFERENCIA INTERNACIONAL 1 MYSTERY CASES IN UVEITIS**

Prof. Dr. Carlos Pavesio. *Moorfields Eye Hospital, Londres*

**11:00 a 11:25 h.**

Coffee break

**12:00 a 12:15 h.**

## **ENFERMEDADES SISTÉMICAS**

25. Artritis psoriasisica & Uveítis anterior granulomatosa bilateral
26. Lupus eritematoso sistémico (LES) & microangiopatía
27. Enfermedad Behcet, oclusión arterial retiniana & ptosis
28. E. Behcet & Neuritis óptica
29. E. Behcet & Papilitis bilateral
30. NeuroBehcet –meningitis recidivantes– y panuveítis
31. Síndrome de HERN –angiopatía hereditaria cerebro-retino-renal & Leucodistrofia Au Do- con vasculitis isquémica periférica bilateral tipo E. Eales
32. Hiperhomocisteinemia & E. de Eales
33. Anemia de células falciformes & E. de Eales
34. Trombofilia-Enf. De Buerger & Maculopatía progresiva persistente (MPP)
35. Sarcoidosis, valor diagnóstico del cociente CD4/CD8 en humor acuoso
36. Sarcoidosis, debut como pseudotumor orbitario
37. Enzima convertor angiotensina (ECA) en niños con uveítis anterior
38. Inmunodeficiencia común variable (CVDI) – síndrome “sarcoidosis-like”- & Co-roiditis multifocal

MADRID, 27 DE FEBRERO DE 2015. HOTEL AUDITORIUM

12:15 a 13:10 h.

### SÍNDROMES CORIORRETINIANOS "MÚLTIPLE DOTS"

39. Síndrome AZOOR: alteraciones tomográficas precoces
40. MWEDS Síndrome de múltiples manchas blancas evanescentes: valor del OCT espectral
41. APMPE Eiteliopatía placoide multifocal: valor del OCT espectral
42. APMPE, caso 2
43. AMR Neurorretinopatía macular aguda atípica
44. CM Panuveítis, coriorretinitis multifocal y membranas neovasculares subretinianas maculares vs Enf de de Best?
45. CM Coroiditis multifocal y fibrosis subretiniana. Eficacia del micofenolato.
46. CM Coroiditis multifocal vs PIC Coroidopatía puntata.
47. CM Coroiditis multifocal, caso 3

### V.K.HARADA

48. VKHarada típico
49. VVKHarada, presentación atípica
50. VKHarada e infección latente por coxiella?
51. VKHarada versus CRCS Coroidopatía central serosa

13:10 a 13:30 h.

### NUEVOS FÁRMACOS: LOS "BIOLÓGICOS" EN UVEÍTIS REFRACTARIAS

#### Anti-IL6

52. Tocilizumab y edema macular uveítico
53. Tocilizumab en Enf. de "Birdshot" , caso 1
54. Tocilizumab en Enf. de "Birdshot" , caso 2

#### Anti-TNFs

55. Infliximab & Coroiditis Serpiginosa
56. Adalimumab & pars planitis
57. Golimumab & Uveítis anteriores refractarias, serie de 9 casos

13:30 a 13:55 h.

### CONFERENCIA 2

MANAGEMENT ISSUES AND TRICKS FOR NON INFECTIOUS UVEITIS

Prof. Dr. Carlos Pavesio. Moorfields Eye Hospital, Londres

13:55 a 15:15 h.

Lunch



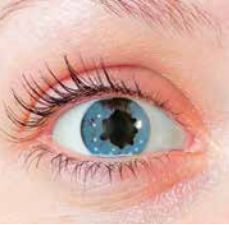

# UVEÍTIS 2015

28 Reunión Grupo Español de Estudio  
de las Uveítis e Inflamación Ocular

15:15 a 15:35 h.

## “Lo mejor del año en Uveítis”

Resumen PubMed de las aportaciones en la literatura año 2014 y las presentadas en los principales foros internacionales (American academy, IOIS, ARVO)

15:35 a 16:15 h.

## INFECCIOSAS I

### TUBERCULOSIS

58. Valor diagnóstico de la PCR intraocular
59. Neurorretinitis bilateral en TBC latente?
60. Coroiditis y panuveítis
61. Panvasculitis isquémica hemorrágica bilateral tipo Eales?
62. Panvasculitis isquémica hemorrágica bilateral tipo Eales?
63. Coroiditis Serpiginosa-like: infección o inmunorespuesta?

### SIFILIS

64. Papilitis en VIH, debut luético
65. Retinitis luética, típicos precipitados preretinitianos
66. Retinitis luética, caso 2

16:15 a 16:35 h.

## MESA REDONDA:

SÍNDROME DE TRACCIÓN VITREOMACULAR, EN UVEÍTIS. ACTITUDES Y SOLUCIONES TERAPÉUTICAS

16:35 a 17:15 h.

## INFECCIOSAS II

### TOXOPLASMOSIS

67. Trabeculitis hipertensiva
68. Coriorretinitis y arteritis de Kyrielesis
69. Coriorretinitis, caso 2
70. Neurorretinitis
71. Necrosis retiniana, caso 1
72. Necrosis retiniana, caso 2

## CASOS PROBLEMA ABIERTOS Y POLÉMICOS EN UVEÍTIS: INFECCIOSAS O NO-INFECCIOSAS?

73. Panuveítis en niño con coroiditis multifocal y membranas peripapilares neovasculares subretinianas: Sarcoidosis-síndrome de Blau o Toxocariasis

MADRID, 27 DE FEBRERO DE 2015. HOTEL AUDITORIUM

74. Panuveítis con coroiditis multifocal y vasculitis por Bartonella Hanselae?
75. Papiloflebitis por coxiella burnetti?
76. Vasculitis crónica oclusiva bilateral con edema macular: Tuberculosa?
77. Edema macular crónico en TBC oculta?
78. Uveítis anterior granulomatosa recurrente, TBC?
79. Panuveítis con vasculitis: Tuberculosis o Herpes?
80. Retinitis y panuveítis en Lupus eritematoso sistémico (LES): infección o autoinmune?
81. Inmunoreconversión (IRU) en trasplantado renal
82. Síndrome de retinopatía asociada a cáncer (CAR), tratamiento intravítreo

**17:15 a 17:40 h.**

Coffee break

**17:40 a 19:35 h.**

### **INFECCIOSAS III**

#### **CITOMEGALOVIRUS (CMV) & Síndrome de Posner-Schlossman**

83. Síndrome de Posner-Schlossman-Uveítis hipertensiva, caso 1
84. Síndrome de Posner-Schlossman-Uveítis hipertensiva, casos 2 y 3
85. Síndrome de Posner-Schlossman-Uveítis hipertensiva, caso 4
86. Síndrome de Posner-Schlossman-Uveítis hipertensiva, caso negativo para todos los virus
87. Retinitis tipo "pizza", a pesar de terapia antiretroviral
88. Retinitis CMV, caso 2
89. Retinitis CMV, caso 3

#### **HERPESVIRUS**

90. Síndrome de Horner post HZ oftálmico
91. Uveítis anterior granulomatosa
92. Necrosis retiniana por herpes zoster, caso 1
93. Necrosis retiniana por herpes zoster, caso 2

#### **EPSTEIN BARR (EBV)**

94. Epstein Barr Virus, queratovueitis
95. Panuveítis bilateral crónica

#### **LEISHMANIOSIS**

96. Uveítis anterior en VIH , confirmada por PCR



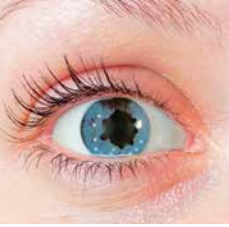

# UVEÍTIS 2015

28 Reunión Grupo Español de Estudio  
de las Uveítis e Inflamación Ocular

## **BORRELIA**

- 97. Enf. de Lyme, caso 1
- 98. Enf. de Lyme, caso 2

## **RICKETSI CORONII: FIEBRE BOTONOSA MEDITERRÁNEA**

- 99. Uveítis Anterior
- 100. Vitreítis y hemorragias retinianas
- 101. Desprendimientos exudativos de retina tipo Harada
- 102. Panuveítis

## **MICOSIS (candida y aspergillus)**

- 103. Candidiasis retiniana, tratamiento conservador
- 104. Candidiasis retiniana & embarazo

## **ENDOFTALMITIS**

- 105. Aspergillus spp endoftalmitis endógena
- 106. Aspergillus terreus post quirúrgico
- 107. Stenotrophomona maltophilia endoftalmitis postvitrectomía

## **MYCOPLASMA**

- 108. Mycoplasma pneumonie, panuveítis bilateral

**19:35 a 19:55 h.**

### **MESA REDONDA:**

**IMPLANTES INTRAOCULARES VERSUS TRIAMCINOLONA PURIFICADA INTRA-VÍTREA: VERDADES, MITOS Y VIABILIDAD ECONÓMICA**

**19:55 h.**

Fin del Congre-Curso



MADRID, 27 DE FEBRERO DE 2015. HOTEL AUDITORIUM

## COMUNICACIÓN EN PÓSTER *proyección y discusión en la sala:*

1. Granulomatosis orbitaria y poliangeítis: riesgo de incumplimiento terapéutico.
2. DEP & implantes intravítreos de corticoides.
3. Fingolimod en la esclerosis múltiple & edema macular.
4. Panuveítis aguda y Lupus eritematoso sistémico (LES).
5. Toxoplasmosis ocular.
6. Maculopatía unilateral aguda idiopática (UAIM).
7. AIJ: todas las complicaciones en el mismo paciente.
8. Anti-Vegf intravítreo en neovascularizaciones subfoveales asociadas a uveítis.
9. Necrosis retiniana herpética tras facoemulsificación.
10. Síndrome de VKHarada incompleto.
11. Tratamiento intravítreo en trombosis retiniana en paciente VIH.
13. Edema macular y uveítis anterior aguda.
14. Neuritis óptica sífilítica, tenerla presente ante todo papiledema unilateral.
15. Uveítis hipertensiva por CMV.
16. Vitrectomía en el edema macular de la parsplanitis pediátrica.
17. Síndrome agudo e idiopático de aumento de la mancha ciega.
18. Implante intravítreo en la vasculitis retiniana de paciente oncológico.
19. Microangiopatía y tratamiento hepatitis C.
20. Neovascularización retiniana en paciente con lupus y toxoplasmosis.
21. Neovascularización secundaria a coroiditis multifocal.
22. Síndrome de IRVAN.
23. Enfermedad de Eales.
24. Necrosis retiniana por H. Zoster.
25. Toxoplasmosis: reactivación o neovascularización coroidea.
26. VKHarada sin desprendimientos serosos retinianos.
27. Necrosis retiniana herpética.
28. Pars planitis, con HLAB5 y desmielinización, sin criterios de Behcet ni Esclerosis múltiple.
29. Diagnóstico diferencial de desprendimiento de retina exudativo macular.
30. Uveítis anterior como manifestación de inflamación orbitaria idiopática.
31. PIC Coroidopatía punctata interna.
32. Edema macular refractario a terapia biológica en E. de Behcet.
33. Uveítis anterior bilateral en policondritis recidivante.
34. Tuberculosis ocular, serie de 12 casos.
35. Escleritis nodular, manejo terapéutico.
36. Valor de la PCR en uveítis.
37. Uveítis facoanafiláctica , tratamiento con vitrectomía pp.



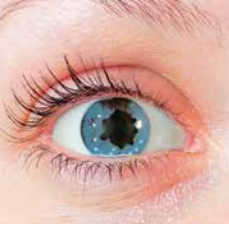

### PLANO LOCALIZACIÓN HOTEL



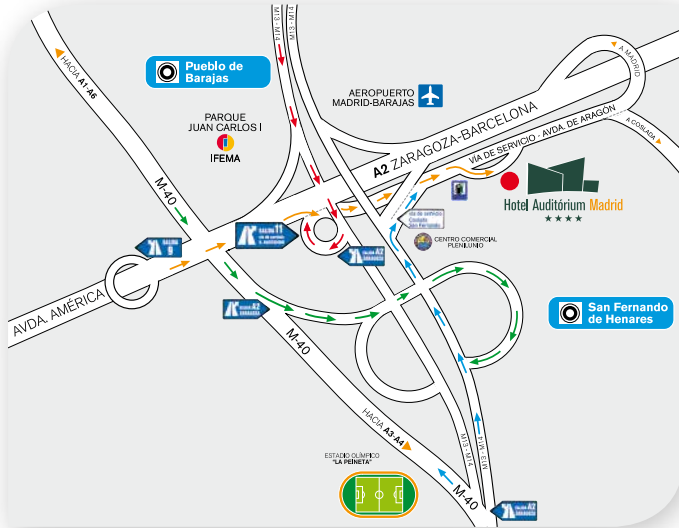

**Hotel Auditorium Madrid 4\* y Centro de Congresos Príncipe Felipe**  
Avenida de Aragón, 400  
(situado en la A-II, próximo al aeropuerto y al recinto ferial IFEMA), 28022 Madrid

**Coordenadas para GPS:**

Latitud: 40.449274986699365 (40° 26' 57.39" N)

Longitud: -3.5594293440231013 (3° 33' 33.95" W)

### TRANSPORTE GRATUITO AL AEROPUERTO

**En Coche:** Recuerde tomar la salida 11 si viene desde Madrid por la A2.

**En Autobús (transporte público):**

Desde el intercambiador de Avda de América, autobuses: 222, 223, 224, 224A, 226, 227, 229, 281, 282, 283, 284 con parada en la puerta del hotel.

MADRID, 27 DE FEBRERO DE 2015. HOTEL AUDITORIUM

## NOTAS

# UVEÍTIS

2015 28 Reunión Grupo Español de Estudio  
de las Uveítis e Inflamación Ocular

MADRID, 27 DE FEBRERO DE 2015  
HOTEL AUDITORIUM

## PATROCINADORES

**Alcon**

**IMEX**  
Your medical partner

LABORATORIOS  
**Thea**  
**INNOVACIÓN**

**TOPCON**  
CONNECTING VISIONS

**ANGELINI**

**NOVARTIS**

**BAUSCH + LOMB**  
Ver mejor. Vivir mejor.

**ALLERGAN**

VIAJES *El Corte Inglés*  
C.I.C.M.A. S.P.

SECRETARÍA TÉCNICA:

VIAJES EL CORTE INGLÉS, S.A. DIVISIÓN MICE

G.V: Fernando El Católico, 3 bajo. 46008 Valencia • Tlf: +34 963 107 189. Fax: +34 963 411 046

Email: [gemu@viajeseci.es](mailto:gemu@viajeseci.es)